โรคหู

หูชั้นนอก

External ear diseases



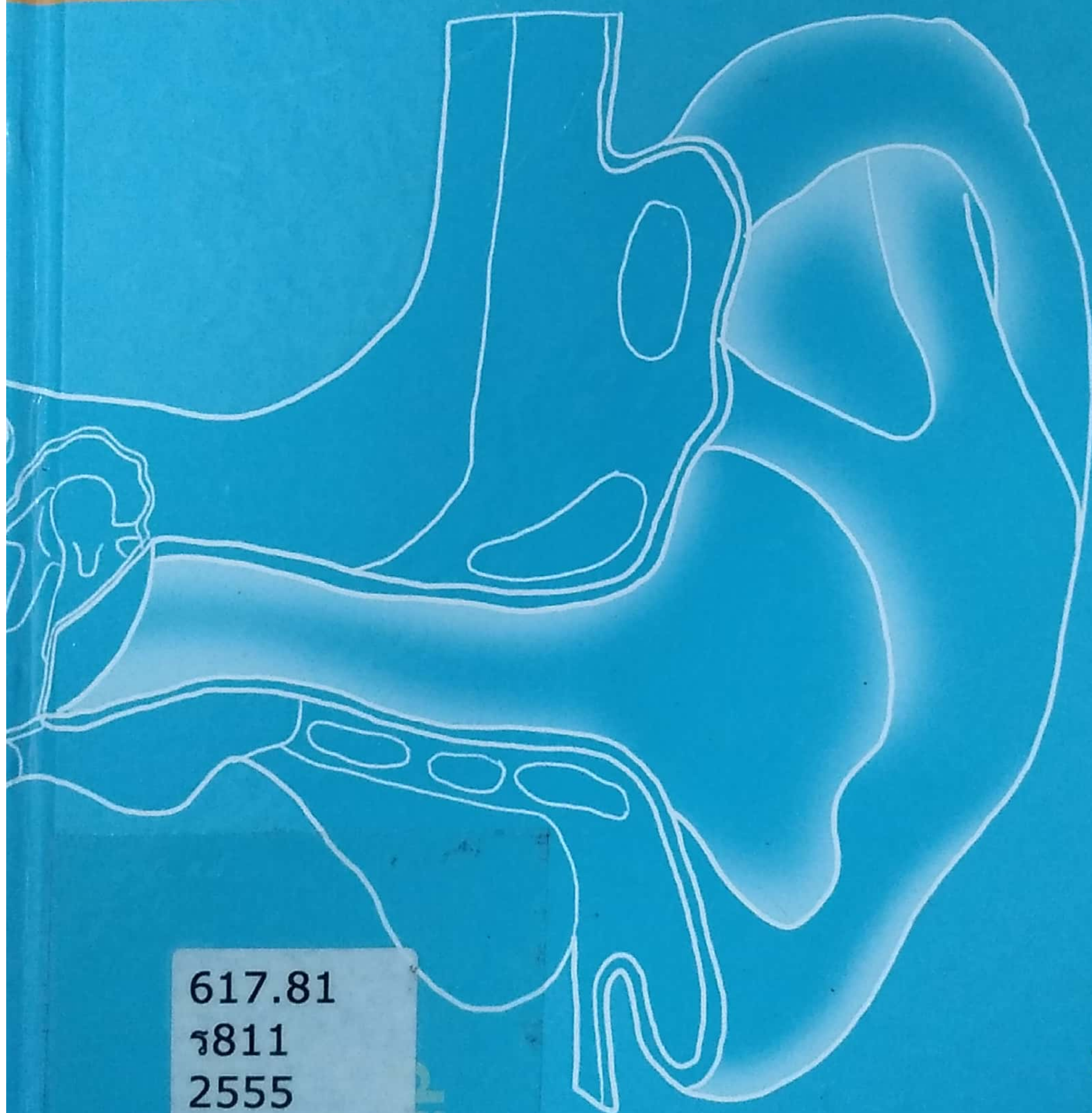

617.81

ร811

2555

ฉ.1

วันดี ไชยกุล

บรรณาธิการ

สารบัญ

	หน้า
บทที่ 1 กายวิภาคของหู [Anatomy of ear] วันดี ไช่มุกด์	1
บทที่ 2 สรีรวิทยาของระบบการได้ยิน [Physiology of the auditory system] ยุวติยา ปลอดภัย	11
บทที่ 3 น้ำเหลืองคั่งในใบหู [Seroma of pinna] วันดี ไช่มุกด์	35
บทที่ 4 รูหรือถุงน้ำบริเวณหน้าหู [Preauricular sinus or cysts] วันดี ไช่มุกด์	43
บทที่ 5 เยื่อหุ้มกระดูกอ่อนและกระดูกอ่อนใบหูอักเสบ [Perichondritis and chondritis] วันดี ไช่มุกด์	59
บทที่ 6 กระดูกอ่อนอักเสบหลายตำแหน่งชนิดเป็นซ้ำ [Relapsing polychondritis] ยุวติยา ปลอดภัย	69
บทที่ 7 ช่องรูหูตีบตั้งแต่กำเนิด [Congenital aural atresia] ยุวติยา ปลอดภัย	75
บทที่ 8 งูสวัดที่หู [Herpes Zoster oticus] ยุวติยา ปลอดภัย	93
บทที่ 9 ขี้หูอุดตัน [Impact cerumen] วันดี ไช่มุกด์	105

บทที่ 10	สิ่งแปลกปลอมในหู [Foreign body in external auditory canal] วันดี ไช่มุกด์	หน้า 119
บทที่ 11	หูชั้นนอกอักเสบ [Otitis externa] วันดี ไช่มุกด์	131
บทที่ 12	เชื้อราในหู [Otomycosis] วันดี ไช่มุกด์	151
บทที่ 13	เนื้องอกของหูชั้นนอก [Benign tumor of external ear] วันดี ไช่มุกด์	163
บทที่ 14	มะเร็งของหูชั้นนอก [Malignant tumor of external ear] วันดี ไช่มุกด์	175
บทที่ 15	ยาหยอดหู [Topical ear drop] วันดี ไช่มุกด์	187
บทที่ 16	เยื่อแก้วหูอักเสบเฉียบพลัน [Acute myringitis, Bullous myringitis] วันดี ไช่มุกด์	201
บทที่ 17	เยื่อแก้วหูอักเสบเรื้อรัง [Chronic granular myringitis] วันดี ไช่มุกด์	207
ดัชนี		217
Index		221